

狗狗貓貓的牙周病

家中的毛小孩是否又口臭、流口水、吃軟不吃硬的情形呢？口腔細菌、食物殘渣堆積、牙齒排列擁擠、衛生習慣、其他疾病（糖尿病、腎臟病等）、及遺傳因素都是形成牙菌斑、牙結石，導致牙周問題的原因。

常見症狀：

口臭、口腔疼痛、進食困難、過度流口水（甚至帶血）、牙齦潰瘍、有膿樣分泌物、牙齦退縮、齒根外露、牙齒搖動、容易打噴嚏且有膿樣鼻分泌物(口鼻竇管形成)，眼眶下腫脹（齒根膿腫形成臉部竇管）、甚至精神食慾變差。

檢查與治療：

門診僅能初步檢查牙齦紅腫及結石堆積的程度，尤其在對於觸碰嘴巴相當免感、或是口腔疼痛的動物；在沒有鎮靜麻醉的情況下，是無法仔細檢查每顆牙齒的狀況。氣體麻醉下進行洗牙，將結石洗去才會露出牙齒及齒齦真正的情形，經醫師評估後，手術拔除不健康的牙齒。洗牙或牙周治療手術後，仍要進行例行刷牙以維護牙齒健康。



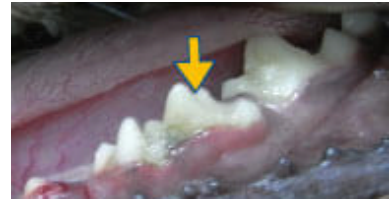

下排第一白齒乳齒（箭頭）未脫落與前後的永久齒排列緊密重疊，周圍牙齦發炎紅腫



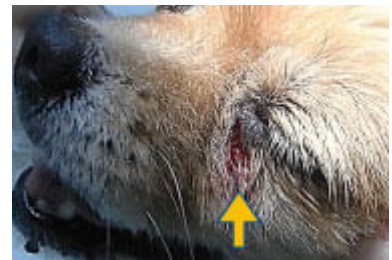

齒根感染造成膿腫，膿腫破開後形成臉部竇管（箭頭處）

本院實例



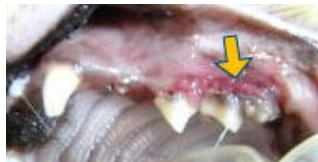

貓，上排前白齒及白齒嚴重牙結石，及齒齦發炎



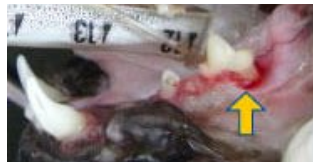

貓，下排前白齒牙齦及齒槽骨萎縮，造成齒根暴露



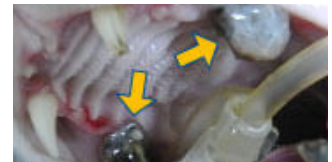

貓，牙結石完全包覆住上顎雙側前白齒



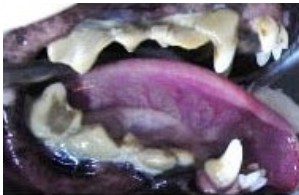

洗牙前可見嚴重牙結石，幾乎包覆所有牙齒



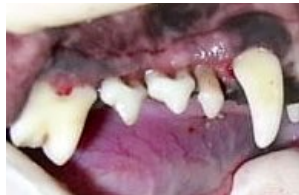

洗牙後，上排牙齒可見嚴重牙齦萎縮，以及齒根外露



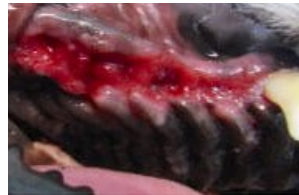

拔牙後傷口外觀，傷口需進行特殊縫合，避免術後出血以及因傷口和齒槽骨暴露造成感染



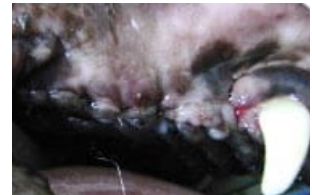

縫合後外觀。縫線為透明可吸收線，不需拆線

以上四圖為同一狗狗之牙周病治療